

Acesso nosso site [www.institutoimagem.com.br](http://www.institutoimagem.com.br)



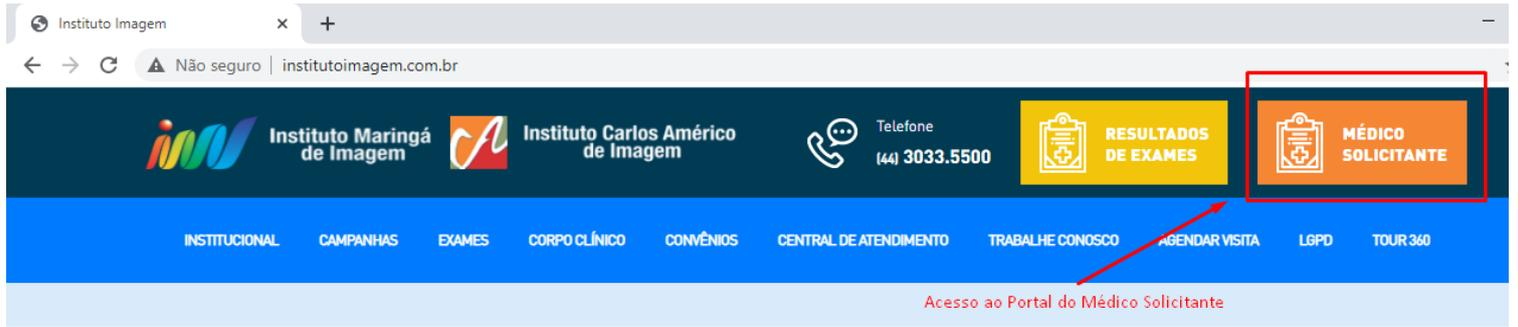

Esse é o novo Portal do Médico Solicitante



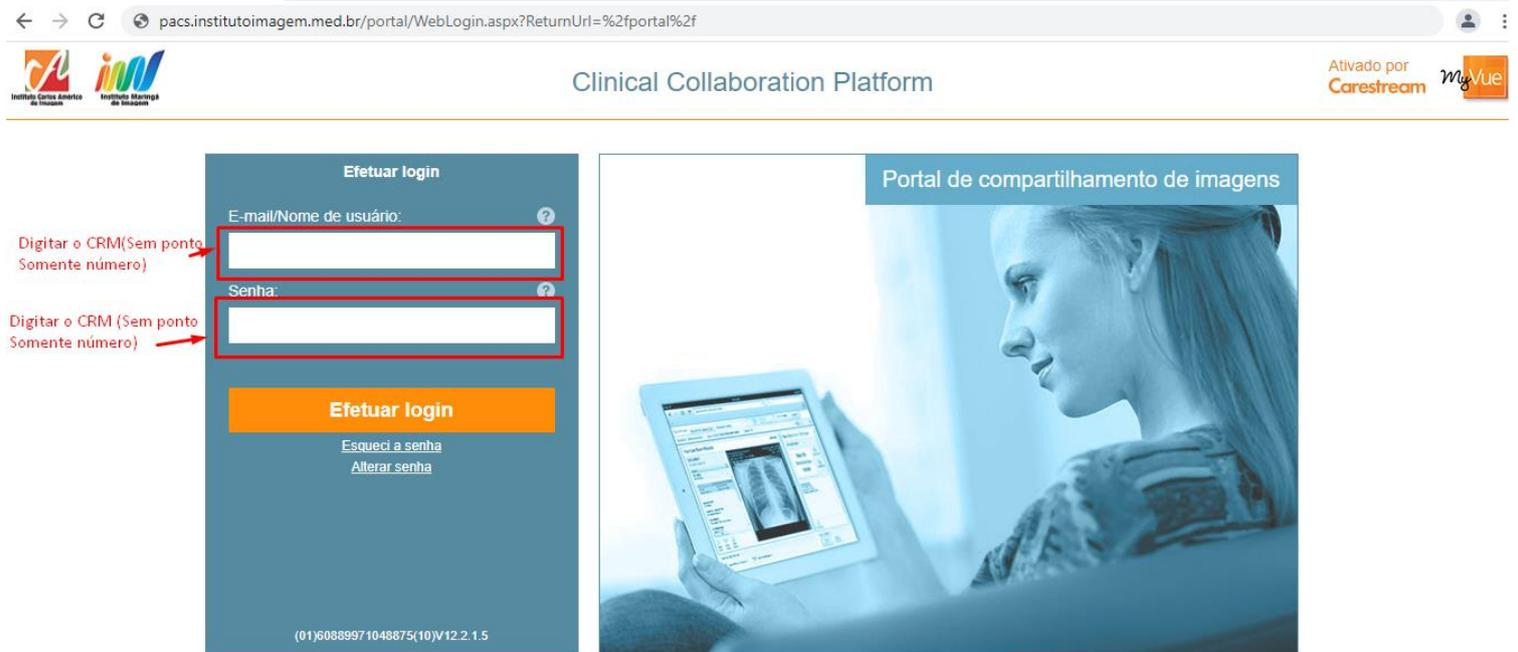

No Primeiro acesso vai ser solicitado a troca da senha do Médico Solicitante.

Alterar senha

E-mail/Nome de usuário: \*

CRM

Senha antiga: \*

CRM

Nova senha: \*

Digital nova senha

Confirmar a senha: \*

Digital nova senha novamente

Cancelar

Enviar

Depois dessa etapa será aberto o portal.

Carestream Localizar paciente

Pesquisa livre | Última visualização

Procuramos o paciente pelo nome e clicamos em pesquisar

Localizar paciente:

✓ Filtrar por: **Data - Tudo** | Endereço do pa... - Tudo | Estudos com - Tudo | Status - Tudo | Modalidade - Tudo | Ref. Médico

Resultados da pesquisa

- Tudo
- Hoje
- Ontem
- Últimos 7 dias
- Últimos 30 dias
- Últimos 6 meses
- Últimos 12 meses

Aqui podemos escolher um período

Carestream Localizar paciente (154) Teste

Pesquisa livre | Última visualização

Localizar paciente:

Olá Eduardo Boosi | Sair

✓ Filtrar por: Data - Tudo | Endereço do pa... - Tudo | Estudos com - Tudo | Status - Tudo | Modalidade - Tudo | Ref. Médico

Resultados da pesquisa do paciente (154) Página 1 de 9

Nome do paciente	Prontuário do paciente	Data de nascimento	Sexo	Estudo mais recente do paciente	Relatório/Laudo	Observação	Chave
<a href="#">Teste video</a>	\$\$\$29432024	Desconhecido	Feminino	10/04/2021 08:23   CT   TX			
<a href="#">Teste Diogo Bs Print</a>	testesprint	10/10/2010 (10Y 2M)	Masculino	30/12/2020 08:05   US OT   00000001			
<a href="#">Teste</a>	21/12/2020	12/12/1978 (42Y)	Not Known	21/12/2020 17:32   OT CT   TX			
<a href="#">Teste</a>	0000000	Desconhecido	Indetermi...	15/10/2020 09:32   DX   ELBOW			
<a href="#">Teste</a>	333333	24/06/2020 (0D)	Not Known	24/06/2020 16:55   CT   TX			
<a href="#">Teste</a>	Teste	25.07	Desconhecido	25/07/2019 12:05   OT CT   CRANIO   11081			
<a href="#">Teste</a>	ge\$\$\$460180	Desconhecido	Not Known	05/06/2019 14:42   MR   ABDOMEN			
<a href="#">Teste</a>	345678\$\$\$476167	30/06/2020 (9M 13D)	Feminino	13/04/2021 13:22   MG   BREAST   87654			
<a href="#">Teste</a>	29032021	29/03/1980 (41Y)	Feminino	29/03/2021 14:49   OT MR MG   BREAST   29032021			
<a href="#">Teste</a>	23032021	Desconhecido	Not Known	23/03/2021 18:27   CT			

Clique no nome do paciente escolhido

Vai abrir uma nova aba com as Imagens e o Laudo se já estiver liberado.

Carestream Localizar paciente (154) Teste

Prontuário do paciente: 333333 | Data de nascimento: 24/06/2020 (0D) | Sexo: Not Known

Salvar (imagem ou exame)

Histórico do paciente (1)

Teste, 333333  
Séries desc.: MADIASTINO Body 2.0 MADIASTINO  
1 - 1  
Sujeito a perdas (1:20)

24/06/2020 16:57  
INSTITUTO MARINGÁ DE IMAGEM  
Pós: 8,50 mm  
SW: 2,00 mm  
C:40 L:400  
Zoom: 106%

Clicando nesse aba terá o histórico dos exames do paciente.

1/1 Eduardo Boosi  
Data laudo: 18/01/2021  
Imprimir laudo  
(Relatório corresponde ao estudo selecionado no painel histórico do paciente)

**Metodologia:** Foram obtidas imagens em aparelho de em aparelho de nos planos axial e coronal ponderadas em T1 e T2, sem e com supressão de gordura, axial in phase/out phase e axial e coronal a administração endovenosa do meio de contraste paramagnético.

**Análise:** [Fígado com dimensões](#) normais e com contornos regulares, apresentando sinal preservado do seu parênquima. Não ( Fígado de dimensões normais e com contornos regulares, apresentando sinais de deposição de gordura em seu parênquima, caracterizado por redução do sinal na sequência gradient-echo "fora de fase" 2

Veias hepáticas e do sistema porta pÉrvias e de calibre normal. Vesícula biliar normodistendida, de paredes finas e com conteúdo líquido homogêneo.2

Vesícula biliar não caracterizada (status pós-operatório). Não há dilatação de vias biliares intra ou extra-hepáticas. Pâncreas, baço e adrenais com dimensões normais e com sinal preservado. Rins tÓpicos, de dimensões normais e com contornos regulares. Espessura normal do parênquima renal. Não se observa hidronefrose. Aorta e artÉrias ilÍacas com calibres normais, (2,8 cm) Marcadores

Marcadores

1 2 3 4 5 6 7 Imagens Chaves

Observações